主治醫師：張哲華 病歷號：1*****3 姓名：N***L S*****I	44 歲女性外籍看護工，右側頸部淋巴腫一個月，切片病理：granulomatous inflammation with caseous necrosis。7 月通報 TB 用藥標準治療，現 HER 治療，最近傷口變大故在抽驗 TissueAFS(-)PCR(+)問治療建議？ 
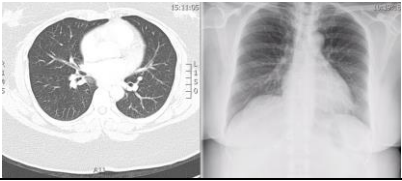

主治醫師：曾羽田 病歷號：0*****8 姓名：林*樺	23 歲女性 9 月底 ENT 轉入，淋巴結核通報治療，用 HERZ 後全身癢過敏停藥，重試 RMP 也發生癢過敏，現試到 INH,EMB,PZA，可用 RFB 嗎？ 
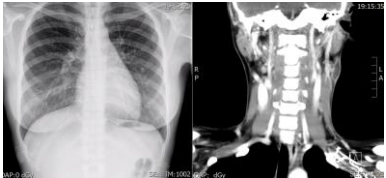

主治醫師：林賢君 病歷號：1*****0 姓名：惠*靜	44 歲女性因胸痛就醫住院檢查，CXR 異常問像 Ca？TB？ 
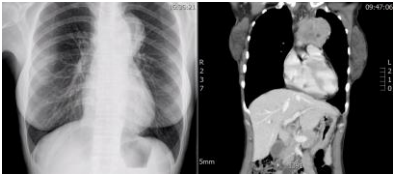

主治醫師：張哲華 病歷號：0*****2 姓名：徐*鈞	64 歲男性雙側肺炎、積水嚴重，驗 AFS(+)PCR(+)通報 TB 治療，因視力不好停 EMB，現藥敏出低劑量 INH+SM 抗藥問要加上 Fluoroquinolone 藥物嗎？另病人腎功能稍差要調整劑量嗎？ 
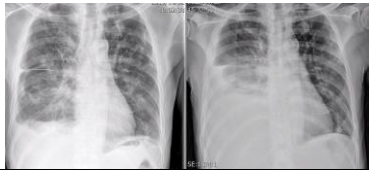

主治醫師：白冠壬 病歷號：1*****4 姓名：曾*蘋	22 歲女性 TB 接觸者，CXR 異常 CT 像 TB 通報治療，後來培養出 MTBC、藥敏全敏感，HERZ 吃一個月就發燒，後試 INH 可，RMP 一上就發燒，PZA 也發燒，上 RFB 前一週還好，第二週出去玩回來後又發燒，現抽血 HB 剩 4.9g/dl、WBC$2.93 \times 10^3/\text{ul}$、PLT$121 \times 10^3/\text{ul}$，所以剩 H+E 問用藥？ 