主治醫師：白冠壬 病歷號：0*****5 姓名：宮*久	86 歲男性咳嗽痰多肺炎住院，用 Curam 治療後，右下病灶改善但右上病灶仍存，做 CT，問要切片嗎？還是續給抗生素？ 建議：年紀大，病灶有再改善建議續抗生素治療。 
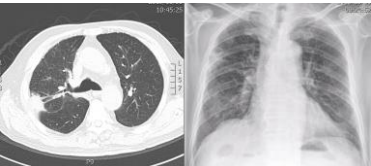

主治醫師：白冠壬 病歷號：0*****9 姓名：陳*文	40 歲女性健檢 CXR 異常就醫，用 Curam 治療追蹤 CXR 無變化，做 CT，想問 6 月跟 10 月 CXR 比較病灶有變小嗎？ 
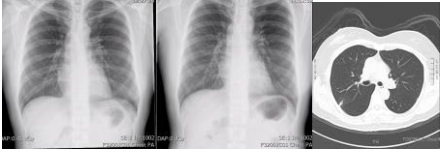

主治醫師：林賢君 病歷號：0*****3 姓名：陳*華	62 歲男性因斷續咳嗽就醫後來做切片，切片為 TB 病灶通報 TB 治療約 2 個月，用藥過程中肝功能異常調藥但病人表示咳嗽改善，問確診 TB 嗎？及要重試 TB 藥物嗎？ 
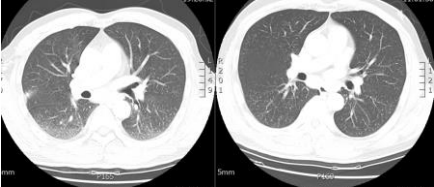

主治醫師：林賢君 病歷號：0*****8 姓名：孫*如	51 歲女性公公是 TB 病人，現因發燒就醫，Curam 一周後追蹤 CXR 改善不大做 CT，驗 AFS(-)PCR(-)擔心惡性病灶做切片為 organizing pneumonia 用類固醇後改善，問類固醇治療期程建議？ 
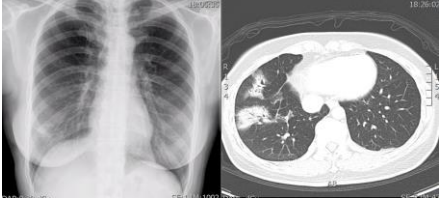

主治醫師：李枝新 病歷號：1*****5 姓名：鍾*貴	86 歲男性 MDR-TB5 月轉入，痰 5 月也陰轉，住院上藥最後處方用 Moxi, Cyclserine, Lampreine, Kanamycin 治療；10 月 QTC 523、水腫 Moxi 換 Levo,停 Lampreine 換 zyvox 0.5#，用 5 天病人皮膚過敏嚴重停藥，現住院重調藥 CS, zyvox0.5#，重上 Moxi1#後測濃度高於有效療濃度故改成 0.5#，現 CS, zyvox0.5#，Moxi0.5#問用藥建議？ 